

SISTEMA DE REFERENCIA Y CONTRAREFERENCIA
FORMATO UNICO

[REFERENCIA] [CONTRAREFERENCIA] [EGRESO] No. EXP. 150717123114

FICHA DE IDENTIFICACION FECHA: 2020-05-02 HORA: 11:56:26

NOMBRE DEL PACIENTE: MARIA GUADALUPE PEREZ HERNANDEZ
FECHA DE NACIMIENTO: 04/12/1983
SEXO : FEMENINO
DOMICILIO : DOM. CON. SN SAN SEBASTIAN DE LAS BARRANCAS NORTE
TELEFONO : 4271240541
RESPONSABLE : ARMANDO PAZ HERNANDEZ
NO. AFILIACION : 0642095190790
PARENTESCO : ESPÓSO

6.- MEDICAMENTOS EN RECETA.

7.- DIETA NORMAL, EVITAR ALCOHOL, TOMAR ABUNDANTE AGUA SIMPLE.

RESUMEN CLINICO Y TRATAMIENTO

NOTA DE EGRESO GINECOLOGIA Y OBSTETRICIA

NOMBRE: MARIA GUADALUPE PEREZ HERNANDEZ
EDAD: 36 AÑOS.
FECHA DE INGRESO: 30/04/20
FECHA DE EGRESO: 02/05/20

Cotulado contra su Original

Bf 10/07/2020

Branda Estrella Gla

Nombre y Firma

DIAGNOSTICO DE INGRESO:

-QUISTE GIGANTE DE OVARIO DERECHO TORCIDO

DIAGNOSTICO DE EGRESO:

-QUISTE GIGANTE PARATUBARIO DERECHO TORCIDO

-PO LAPE MAS SALPINGOFORECTOMIA DERECHA

PACIENTE DE 36 AÑOS QUE INGRESA POR REFERIR DOLOR DE TIPO OPRESIVO EN FOSA ILIACA DERECHA, SIN IRRADIACIONES, NIEGA NAUSEA O VOMIMTO, EN ESTE MOMENTO SIN DATOS DE BAJO GASTO O VASOESPASMO. ACUDE A MEDIO PRIVADO DONDE SE REALIZA USG ENCONTRANDO QUISTE SIMPLE DE OVARIO, MOTIVO POR EL QUE ACUDE A URGENCIAS DE GINECOLOGIA.

AL INTERROGATORIO PACIENTE SE REFIERE ASINTOMATICA.

SIGNOS VITALES

TA: 110/71, FC: 70, FR: 19, T°: 36° C.

A LA EXPLORACION FISICA ENCUENTRO PACIENTE ALERTA, CONSCIENTE, ORIENTADA EN SUS TRES ESFERAS NEUROLOGICAS, CON ADECUADA COLORACION DE PIEL Y TEGUMENTOS, MUCOSAS BIEN HIDRATADAS, CARDIOPULMONAR SIN COMPROMISO APARENTE, MAMAS ASIGNOLOGICAS, TURGENTES, LACTOPOYETICA EN LADO DERECHO, ABDOMEN GLOBOso A EXPENSAS DE PANICULO ADIPOSOS, NO DOLOROSO A LA PALPACION, PERISTALISIS PRESENTE EXTREMIDADES INTEGRAS, SIMETRICAS Y SIN EDEMA.

LABS HB 11.2 HCTO 35.8 PLAQUETAS 395 MIL LEUCOS 13.6 DIFERENCIAL NORMAL TP 13TPT 26.9 INR 1.08 VIH VDRL NEGATIVOS GLUCOSA 84 AZOADOS NORMALES SIN MARCADORES TUMORALES.

TEXTILES E INSTRUMENTAL: COMPLETOS

HALLAZGOS: QUISTE DE 20 CM PARA TUBARIO DERECHO TORCIDO EQUIMOTICO OVARIO DERECHO ISQ UEMICO. UTERO Y ANEXO IZQUIERDO NORMALES

PACIENTE DE LA CUARTA DECADA DE LA VIDA CON LOS DIAGNOSTICOS PREVIAMENTE MENCIONADOS, HEMODINAMICAMENTE ESTABLE, NEUROLOGICAMENTE INTEGRAL, AFEBRIL, DEAMBULACION A LIBRE DEMANDA, URESIS PRESENTE, CANALIZANDO GASES, NIEGA DATOS DE BAJO GASTO, NI VASOESPASMO. TRAS PRESENTAR MEJORIA CLINICA SE DECIDE SU EGRESO DEL SERVICIO POR TIEMPO INTRAHOSITALARIO Y MEJORIA.

INDICACIONES MEDICAS

- 1.- EGRESO DEL SERVICIO.
- 2.- ENTREGA HOJA DE DATOS DE ALARMA.
- 3.- CITA ABIERTA A URGENCIAS EN CASO DE PRESENTAR DATOS DE ALARMA.
- 4.- ASEO DE HERIDA QUIRURGICA, LAVAR CON AGUA Y JABON.
- 5.- ACUDIR A RETIRO DE PUNTOS EN 10 DIAS A CENTRO DE SALUD.
- 6.- MEDICAMENTOS EN RECETA.
- 7.- DIETA NORMAL, EVITAR ALCOHOL, TOMAR ABUNDANTE AGUA SIMPLE.

DRA. LAURA DE LA ROSA CONTRERAS CED. PROF 11242637
MIP FUENTES LOPEZ



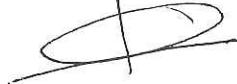

LAURA DE LA ROSA CONTRERAS

11242637